

# REFERENCE

## AZ SIJSELE / 1

### Patient BJ

- La patiente nous a été envoyée par son généraliste pour une nécrose étendue au niveau de la jambe sans évolution positive de la plaie .
- Femme – 10/08/1926 – 85 ans
- Augmentation progressive de decubitus au mollet droit apparu en août 2011
- Duplex négatif des membres inférieurs
- Culture de plaie négative
- IDDM, cortico-dépendance, hypertension, larvo-thérapie
- Traitement à domicile: tulle et gel de povidone iodée
- Première consultation le 15 septembre 2011 à l'hôpital AZ Alma
- Nous avons arrêté le traitement antiseptique (il n'y avait pas de signes cliniques d'infection).
- La plaie a été débridée et nettoyée en profondeur avec Debrisoft.
- La patiente l'a très bien toléré.
- La plaie a été bien nettoyée avec Debrisoft lors de chaque consultation ultérieure.
- La guérison de la plaie évoluée très bien (voir photo annexe), elle est quasi refermée après 2 mois et demi.

### M. Erwin Van der Heggen

Spécialiste en soins de plaies - AZ Sijsele

### M. Walter De Vleeschhouwer

Spécialiste en soins de plaies - AZ Sijsele

### M. Marnix Tack

Spécialiste en soins de plaies - AZ Sijsele



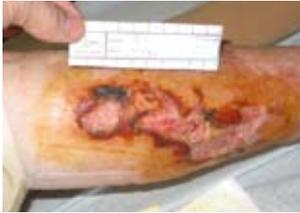

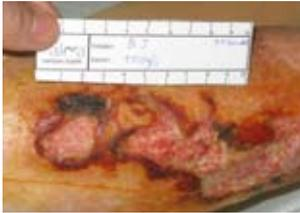

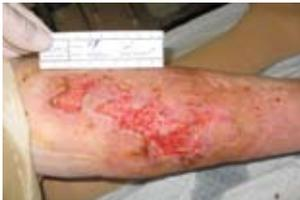

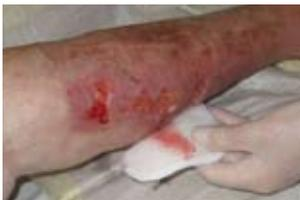

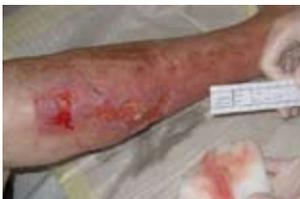

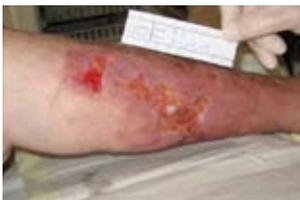

Debrisoft est un produit Lohmann & Rauscher

Laboratoires Lohmann & Rauscher s.a.  
Rue des Pontons 25  
B-4032 Liège (Chênée)  
Tél.: 04 367 97 11  
Fax: 04 367 97 33  
info@be.LRmed.com  
www.Lohmann-Rauscher.be