

# REFERENCE

## AZ SIJSELE / 2

### Patient DCL

- Homme – 30/07/1926 – 85 ans
- Ulcère veineux mollet, face interne de la cheville depuis 2002.  
Coupure très profonde il y a 50 ans à cet endroit et depuis, récides perpétuelles.
- Depuis le début du traitement (povidone iodée, hydrogels, pansements polysaccharide, collagène, stimulation électrique, alginates à l'argent....) la plaie ne s'est jamais refermée.
- Lit de plaie très atone, qui sent parfois
- La plaie comportait lors de la dernière consultation un bord vert.  
Nettoyage en profondeur avec povidone iodée et Debrisoft jusqu'à l'obtention d'une mousse et l'aspect blanchâtre de ce «savon»
- La combinaison de l'«éponge» et de la povidone iodée a donné lieu à un très bon nettoyage.
- Le patient l'a très bien toléré

### M. Erwin Van der Heggen

Spécialiste en soins de plaies - AZ Sijsele

### M. Walter De Vleeschhouwer

Spécialiste en soins de plaies - AZ Sijsele

### M. Marnix Tack

Spécialiste en soins de plaies - AZ Sijsele



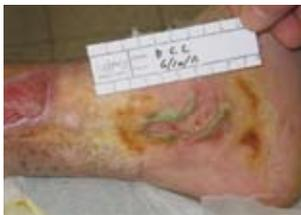

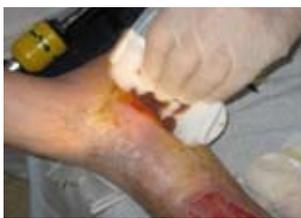

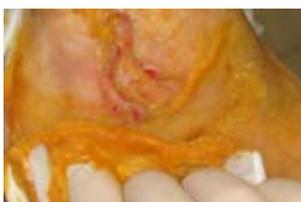

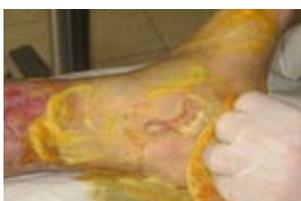

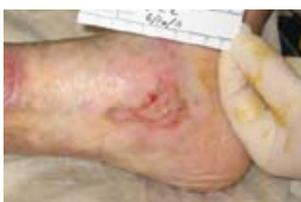

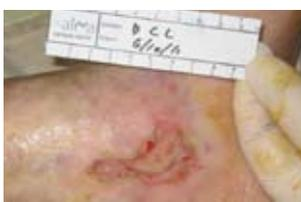

Debrisoft est un produit Lohmann & Rauscher

Laboratoires Lohmann & Rauscher s.a.  
Rue des Pontons 25  
B-4032 Liège (Chênée)  
Tél.: 04 367 97 11  
Fax: 04 367 97 33  
info@be.LRmed.com  
www.Lohmann-Rauscher.be